Navis

Femelle 10 mois





Cette petite femelle a peine sortie de l'adolescence était déjà pleine lors de sa capture , elle a été stérilisée et relâchée faute de place et de famille d'accueil pour la sociabiliser

Tous nos chats a l'adoption sont stérilisés et identifiés, ils sont a jour de vaccins et de vermifuge, si vous ne pouvez pas adopter pensez au parrainage

Oxford

Mâle 3 ans et demi



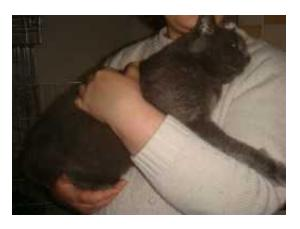

Ce magnifique chat bleu est tout ce qu'il y a de plus adorable , sa santé hélas ne l'épargne pas $Testé\ FiV+\ /\ FelV+\ atteint\ d'hemobarthonelose\ ,\ il\ est\ fort$ anémié , a peine guéri de cette dernière , le diagnostic tombe : diabète

Oxford a besoin d'une famille ou finir sa vie tranquillement , c'est un chat volontaire qui mérite vraiment qu'on lui offre un peu d'amour